

Sorrisos Traquinas

Clínica Médico-Dentária[®]



caso clínico 1 – Sucção digital

- Paciente M. A. S. B. S.

Sexo feminino iniciou o tratamento de Ortopedia Funcional dos Maxilares aos 8 anos de idade.

Foi realizado um trabalho conjunto de Medicina Dentária, Terapia da Fala e Psicologia.

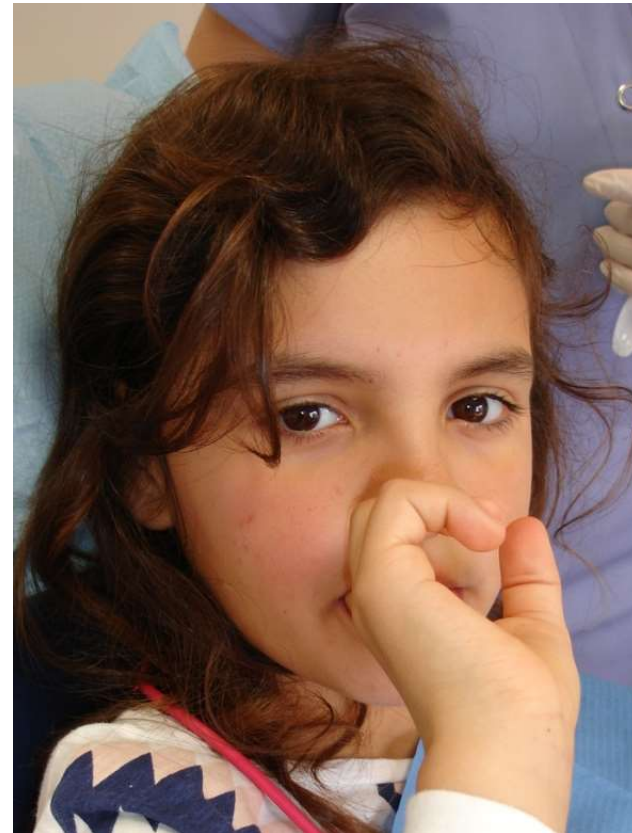

Sucção digital - Caso clínico:

- **Nome:** M. A. S. B. S.
- **Data de nascimento:** 05/03/2007
- Iniciou tratamento com **8 anos** – colocação de Sn3 a 29/2/16
- Sucção do indicador e dedo médio + puxar cabelo da mãe



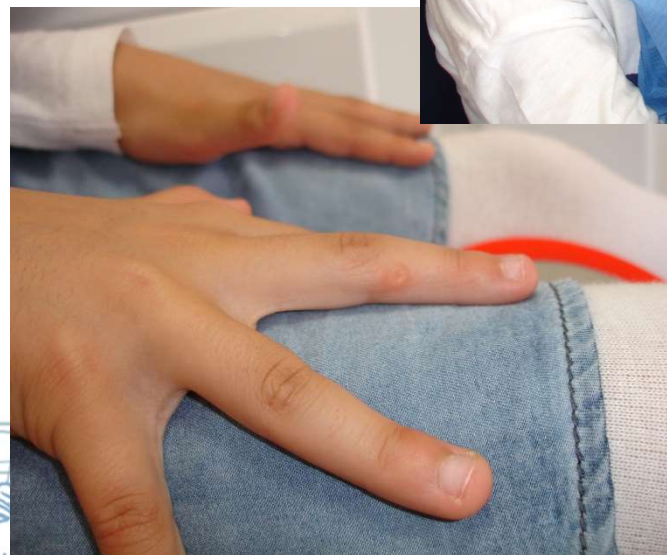

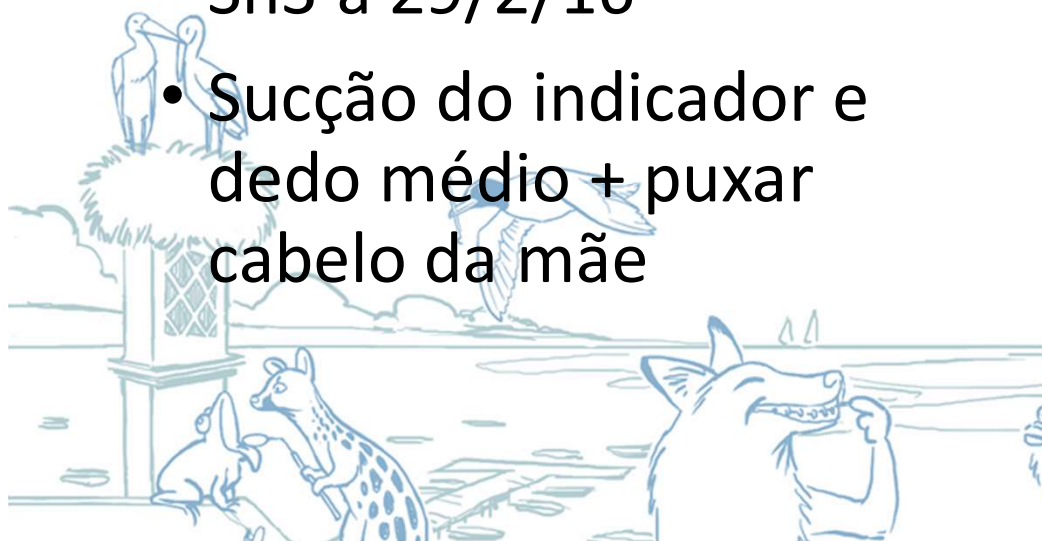

Sucção digital - Caso clínico:



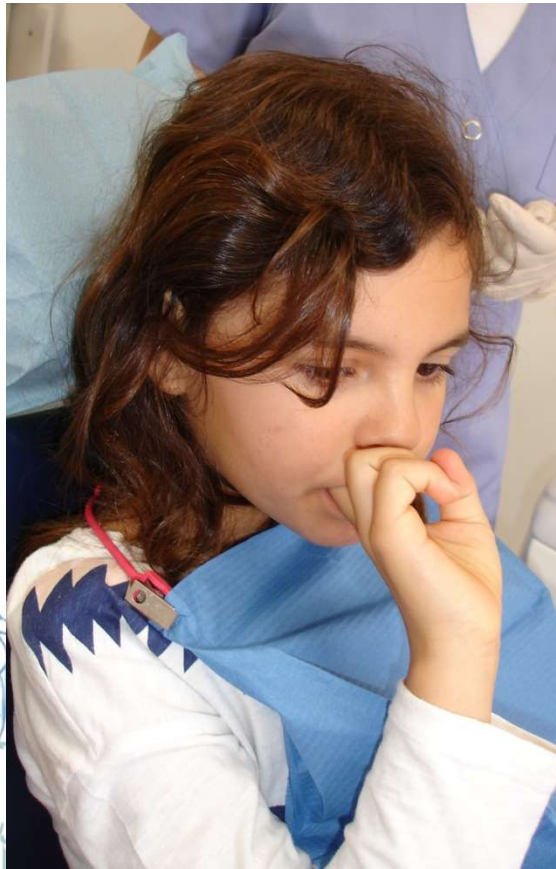

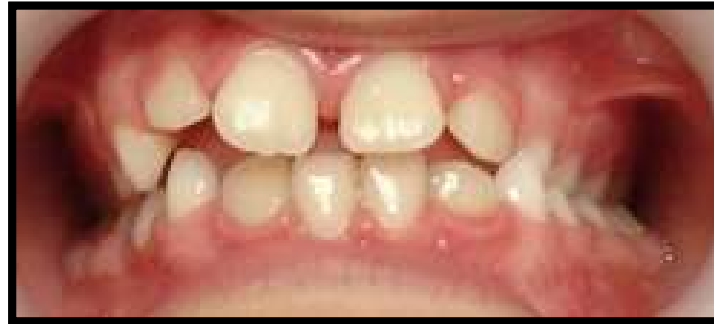

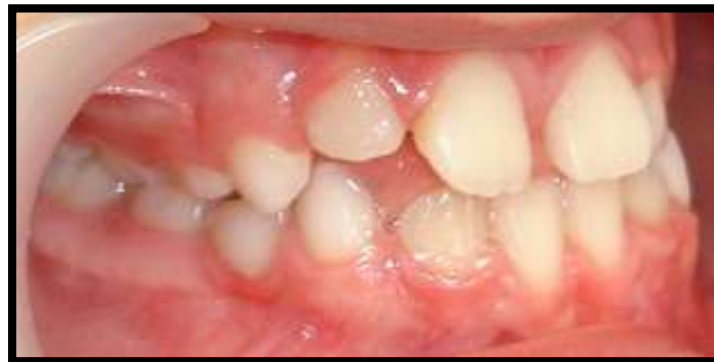

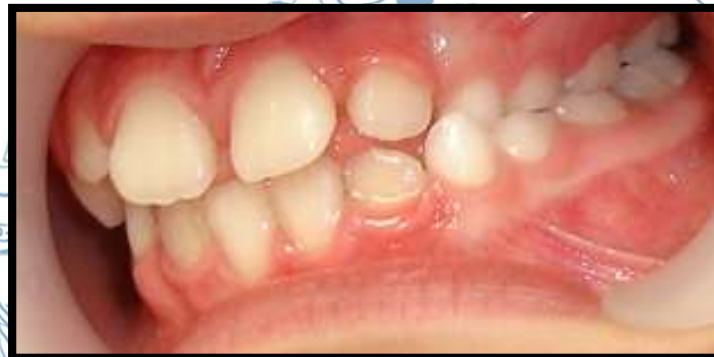

Sucção digital - Caso clínico:



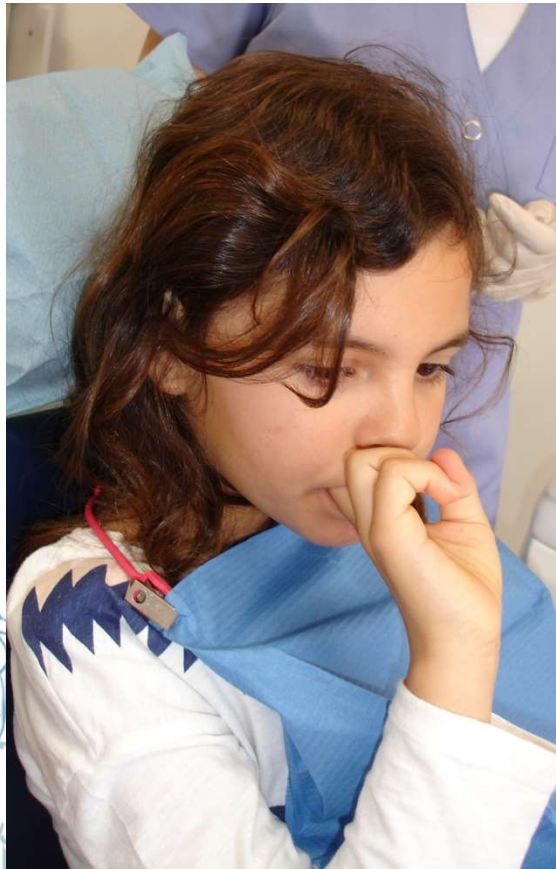

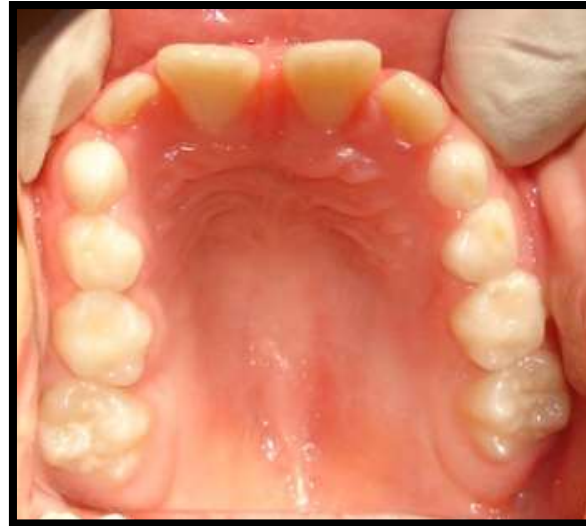

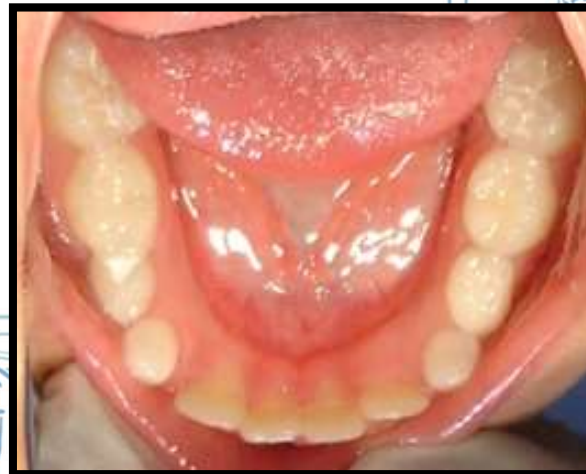

Sucção digital - Caso clínico:





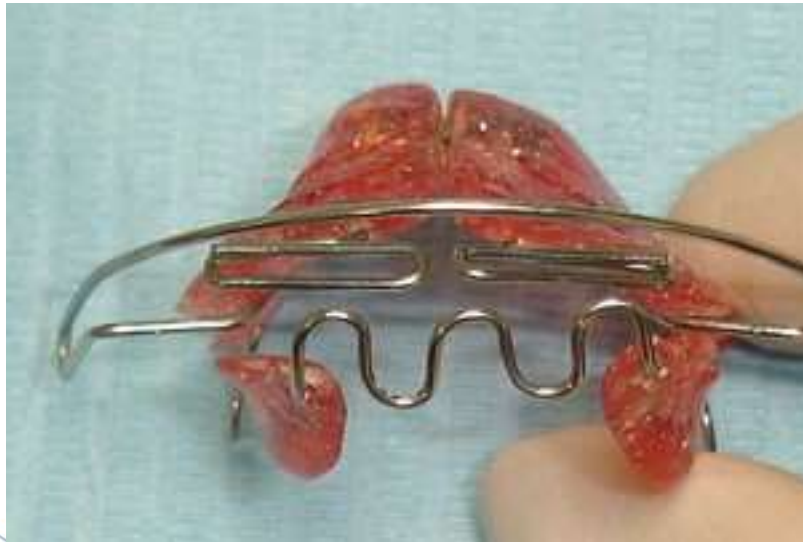

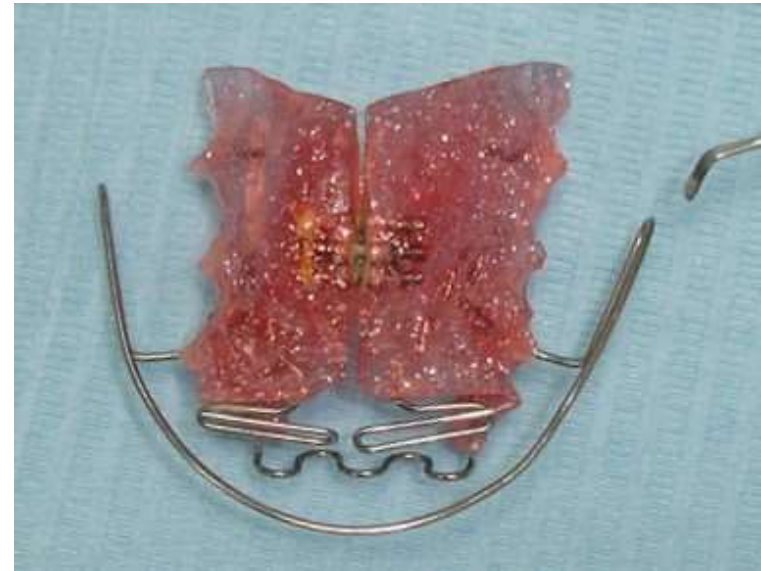

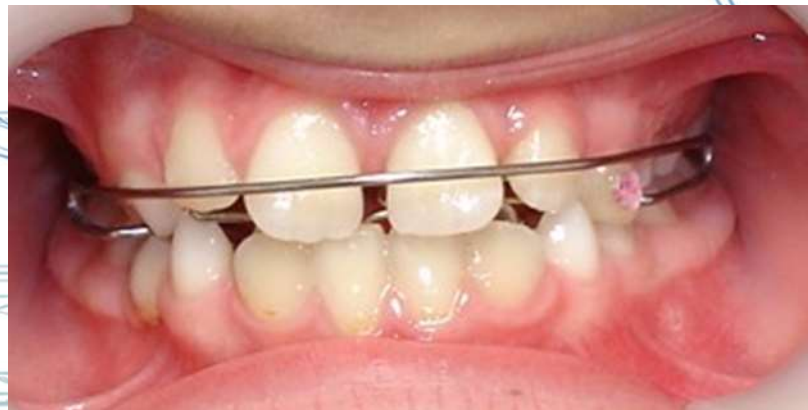

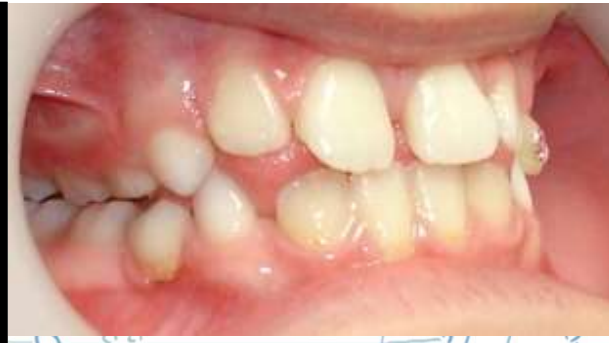

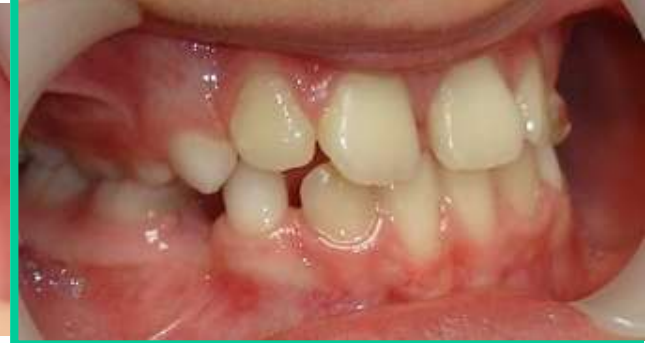

Sucção digital - Caso clínico:



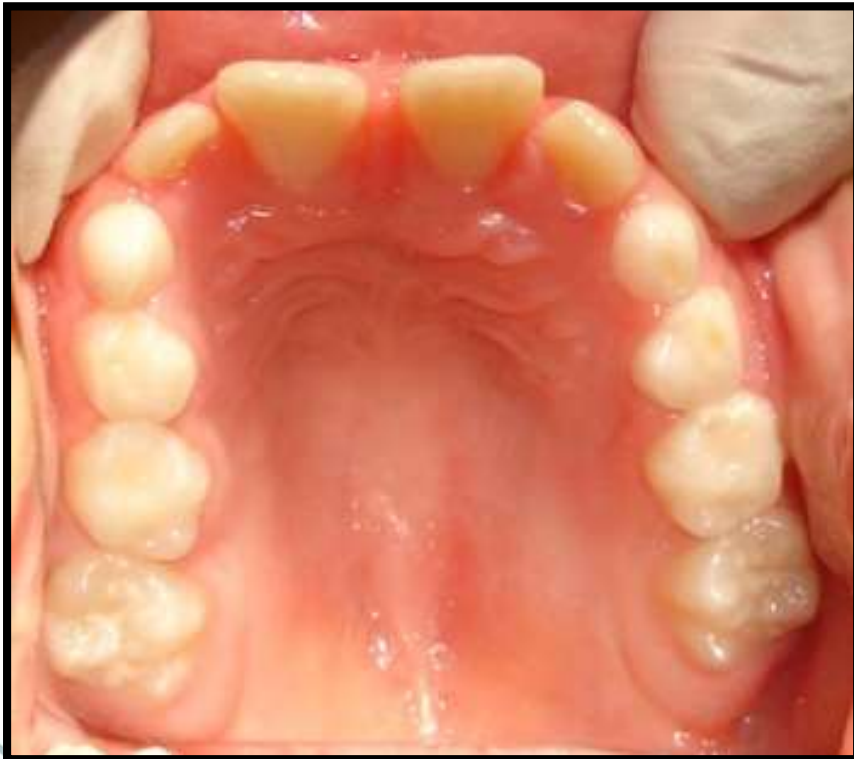

inicial

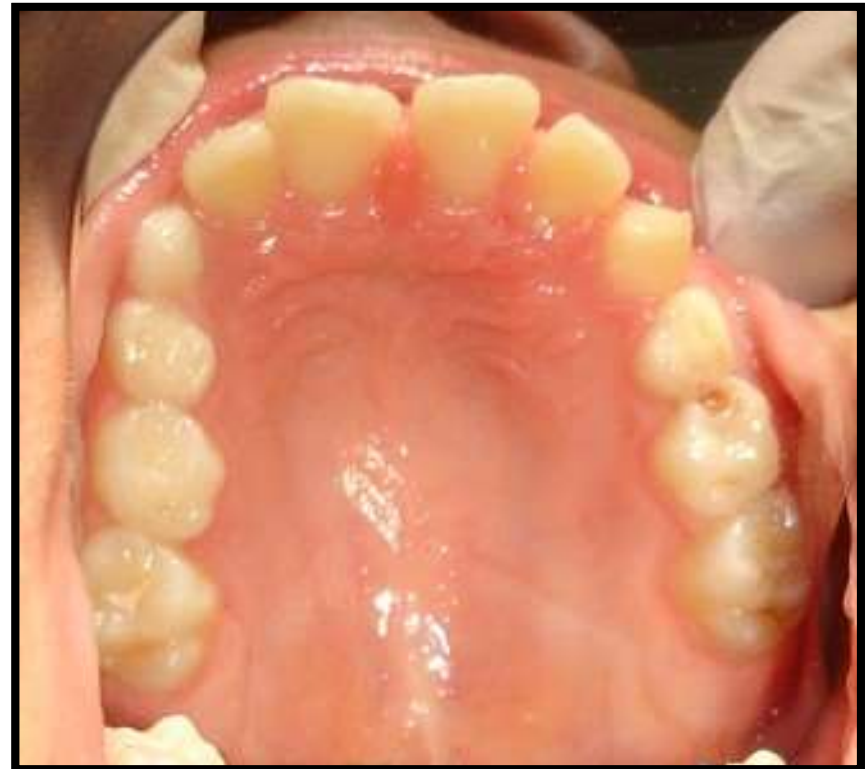

Com 2 anos e 10 meses



Caso clínico 2 – Respirador oral

- Nome: G. A. C. R.
- D. N.: 7/7/2004
- Mordida aberta anterior e cruzada do 12
- Mordida cruzada posterior esquerda
- Maxila atrésica
- Respirador oral
- Deglutição atípica
- Iniciou o tratamento com **7 anos**
- Este caso espelha a importância do trabalho multidisciplinar entre Otorrinolaringologia, Fisioterapia, Terapia da Fala e Medicina Dentária



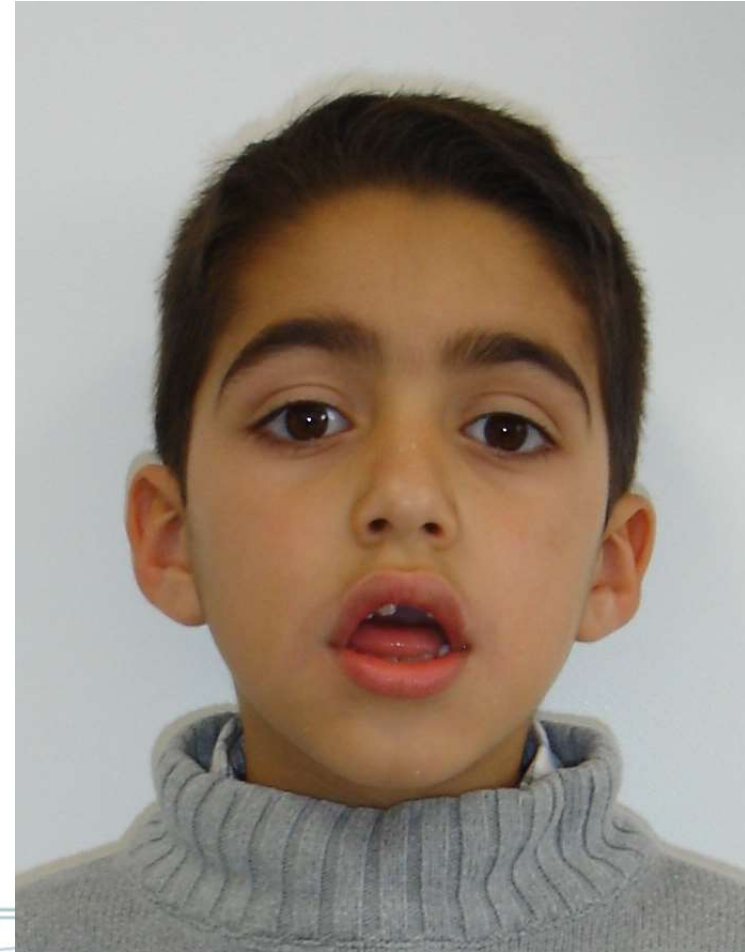

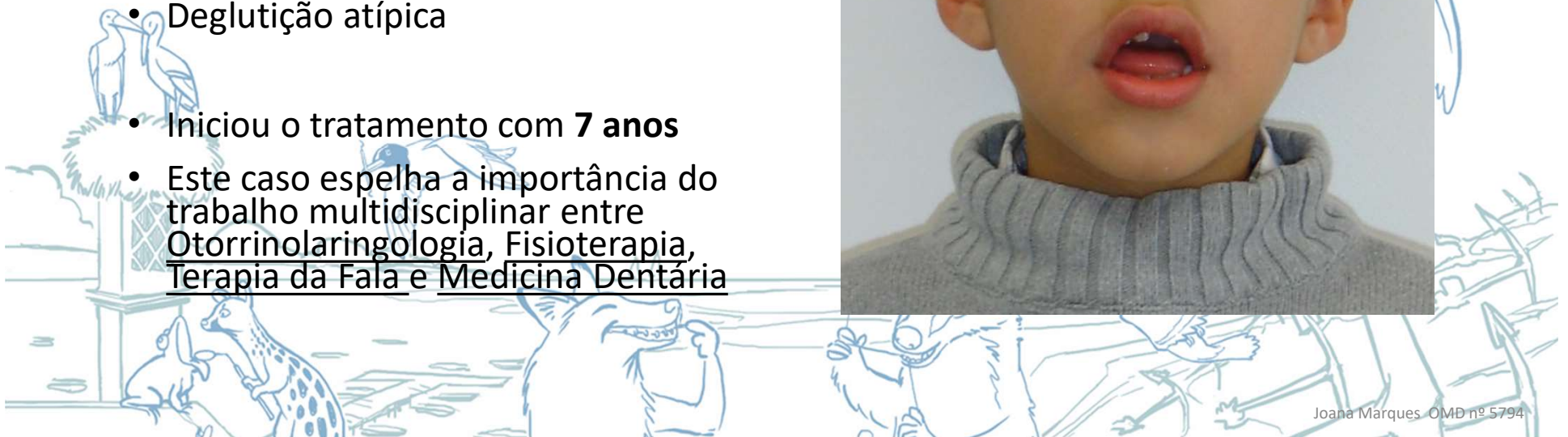

Evolução:



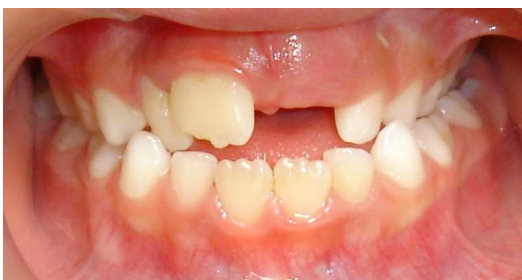

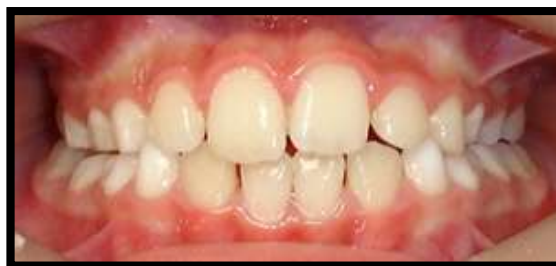

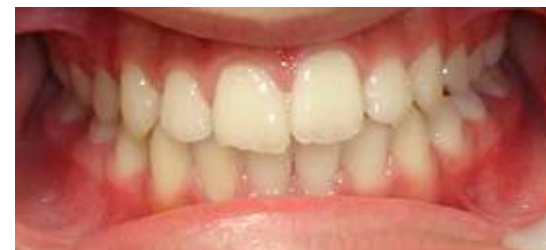

Nota: a imagem imoldurada corresponde à data da alta

28/3/11 Vs 19/9/12 Vs 23/08/13 vs 7/6/16:

Evolução:

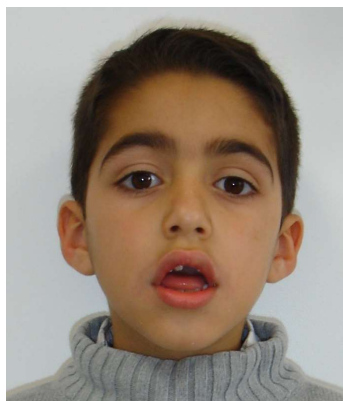

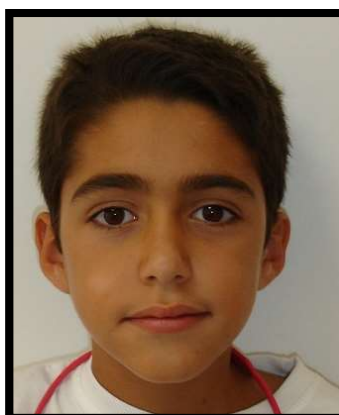

28/3/11 Vs 19/9/12 Vs 23/08/13 vs 7/6/16 vs 19/6/17:

Nota: a imagem imoldurada corresponde à data da alta

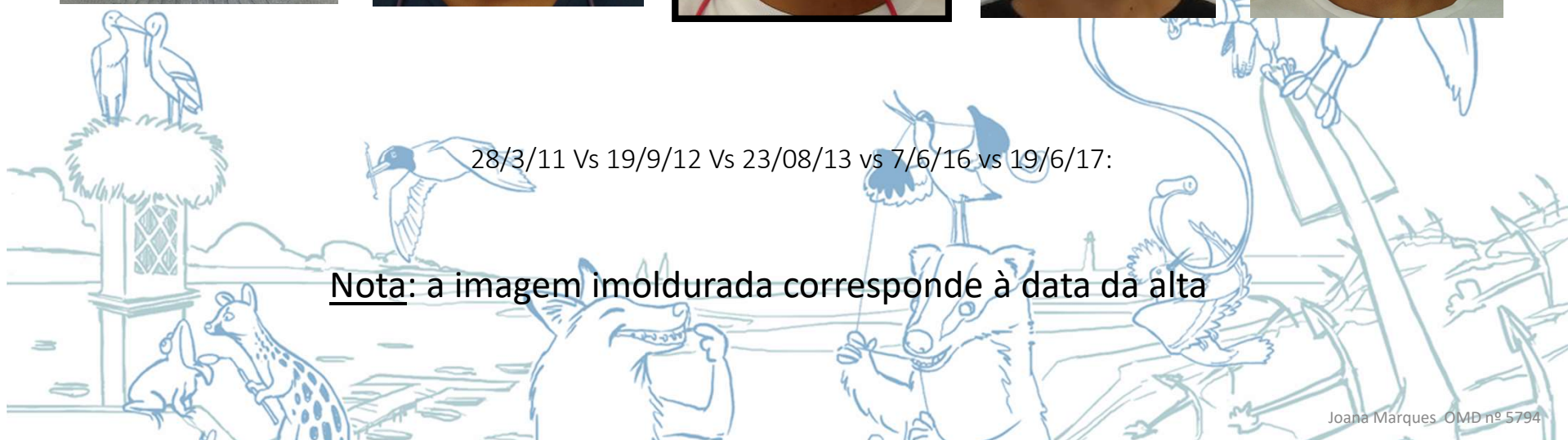

Evolução:



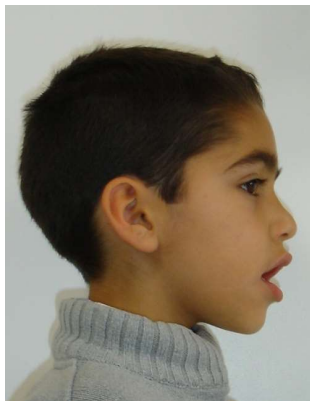

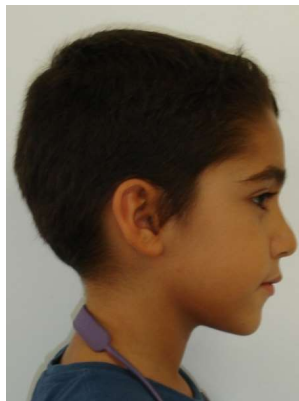

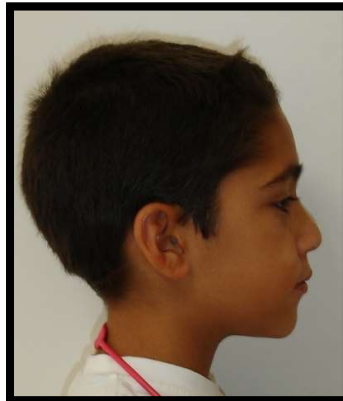

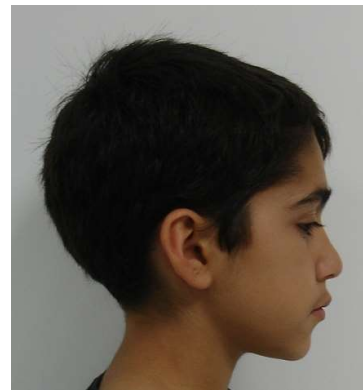

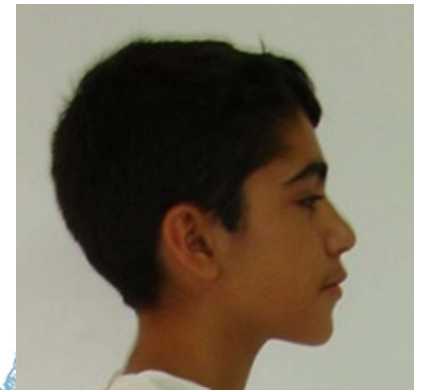

28/3/11 Vs 19/9/12 Vs 23/08/13 vs 7/6/16 vs 19/6/17:

Nota: a imagem imoldurada corresponde à data da alta



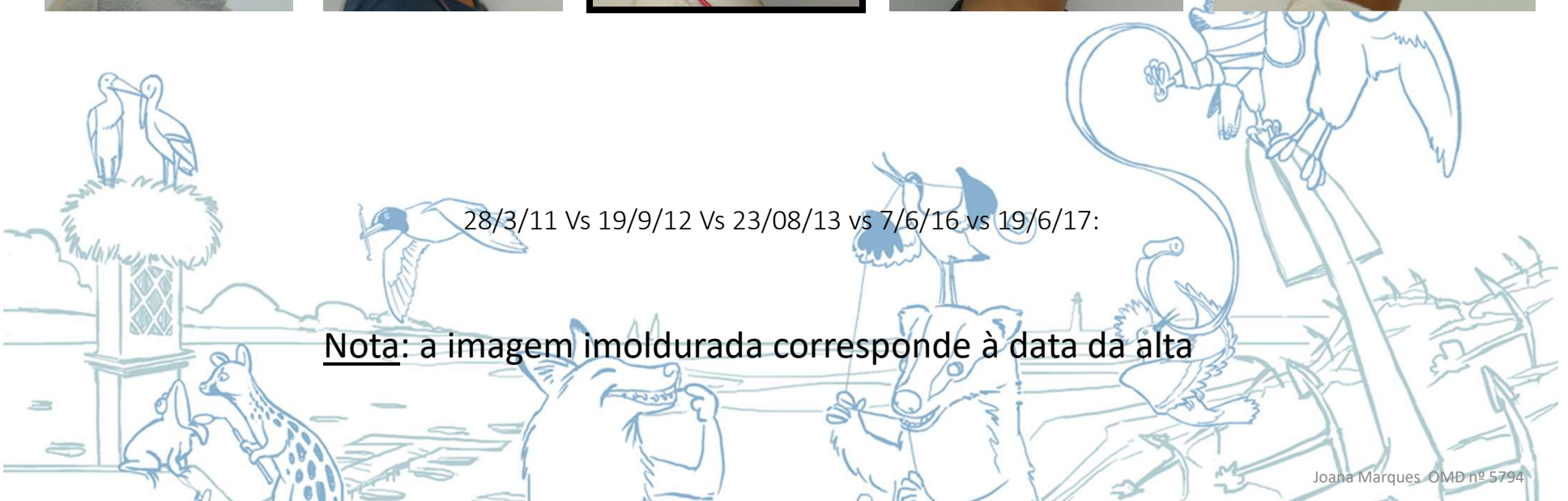

Evolução:



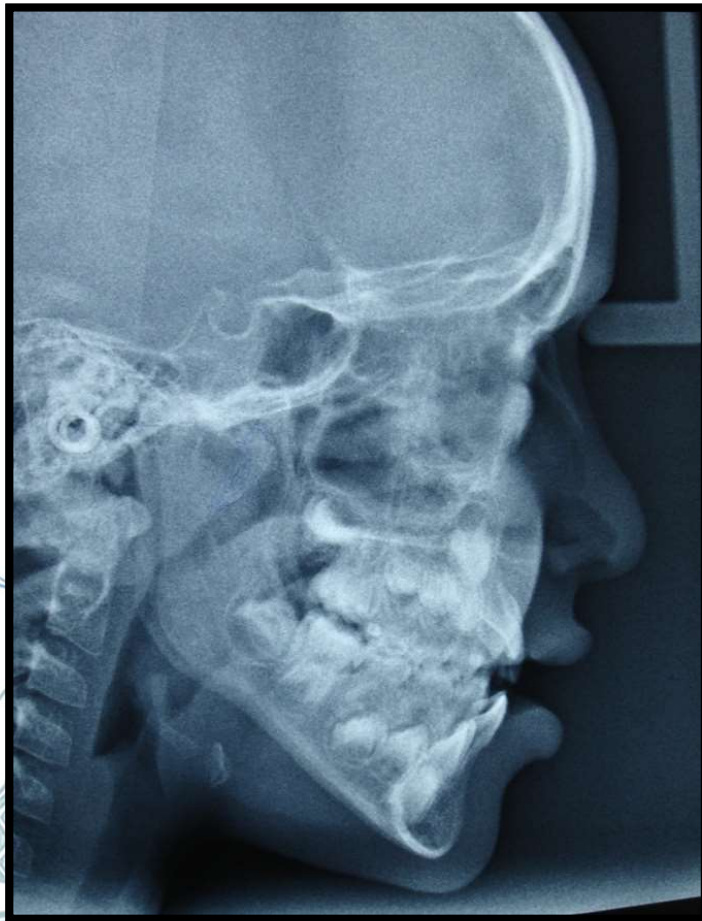

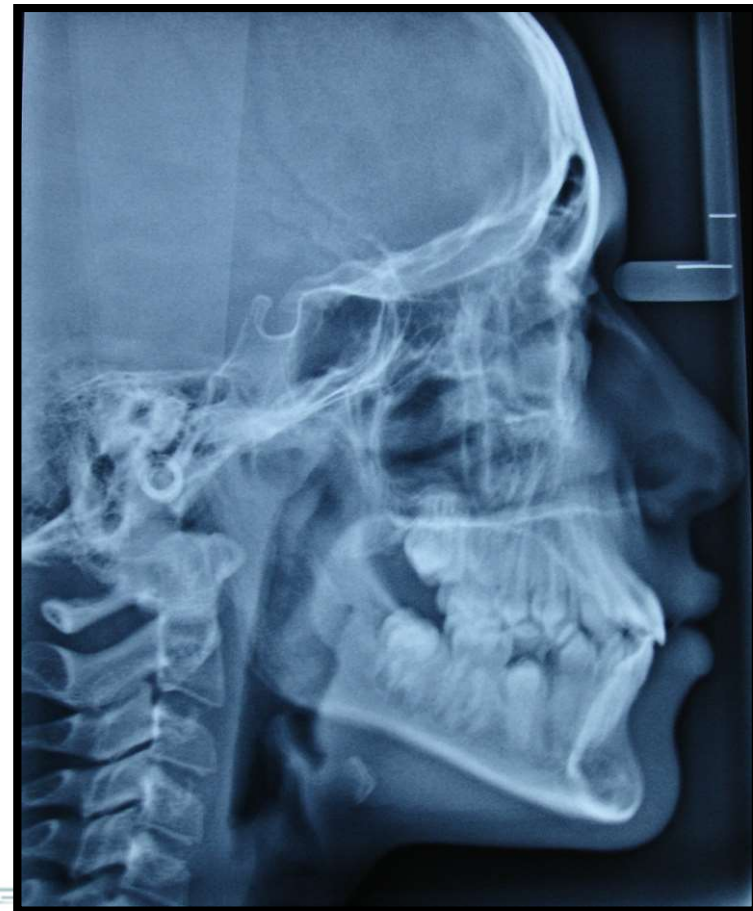

11/2/11 vs 14/6/16